

外耳道小細胞癌：病例報告

沈佳韋¹ 胡渝昌¹ 賴韋銘² 陳建勳¹ 梁頌文¹ 張國楨¹ 張慶雄¹

高雄榮民總醫院 放射腫瘤科¹ 病理部²

肺外小細胞癌很少在頭頸部發現，我們報告一個 51 歲女性的右外耳道小細胞癌。廣泛性切除腫瘤後，又發現右頸部淋巴結。她接受了 6 個療程的化學治療，使用的藥物是 cisplatin 和 etoposide。斷層掃描顯示淋巴結腫大已消失，且原發部位沒有腫瘤復發。之後她再接受局部強度調控放射治療，腫瘤床的劑量是 60 Gy/30 次，局部淋巴結的劑量是 54 Gy/30 次，放射治療很順利完成。然而，病人在放療過程中發生了肝轉移，最後距離初診斷 12 個月後死亡。我們相信，對於肺外小細胞癌來說，雖然放射治療對局部控制有幫助，但是化學治療還是最重要的。

[放射治療與腫瘤學 2010; 17(2): 145-151]

關鍵詞：小細胞癌、肺外、外耳道、放射治療



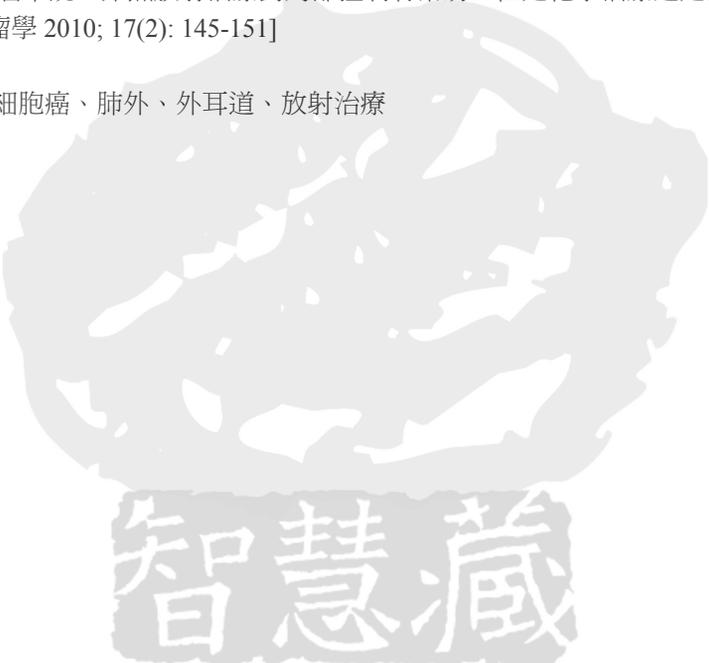

智慧藏